Kalbin Dış Yüzeyi ve Önemli Kan Damarları



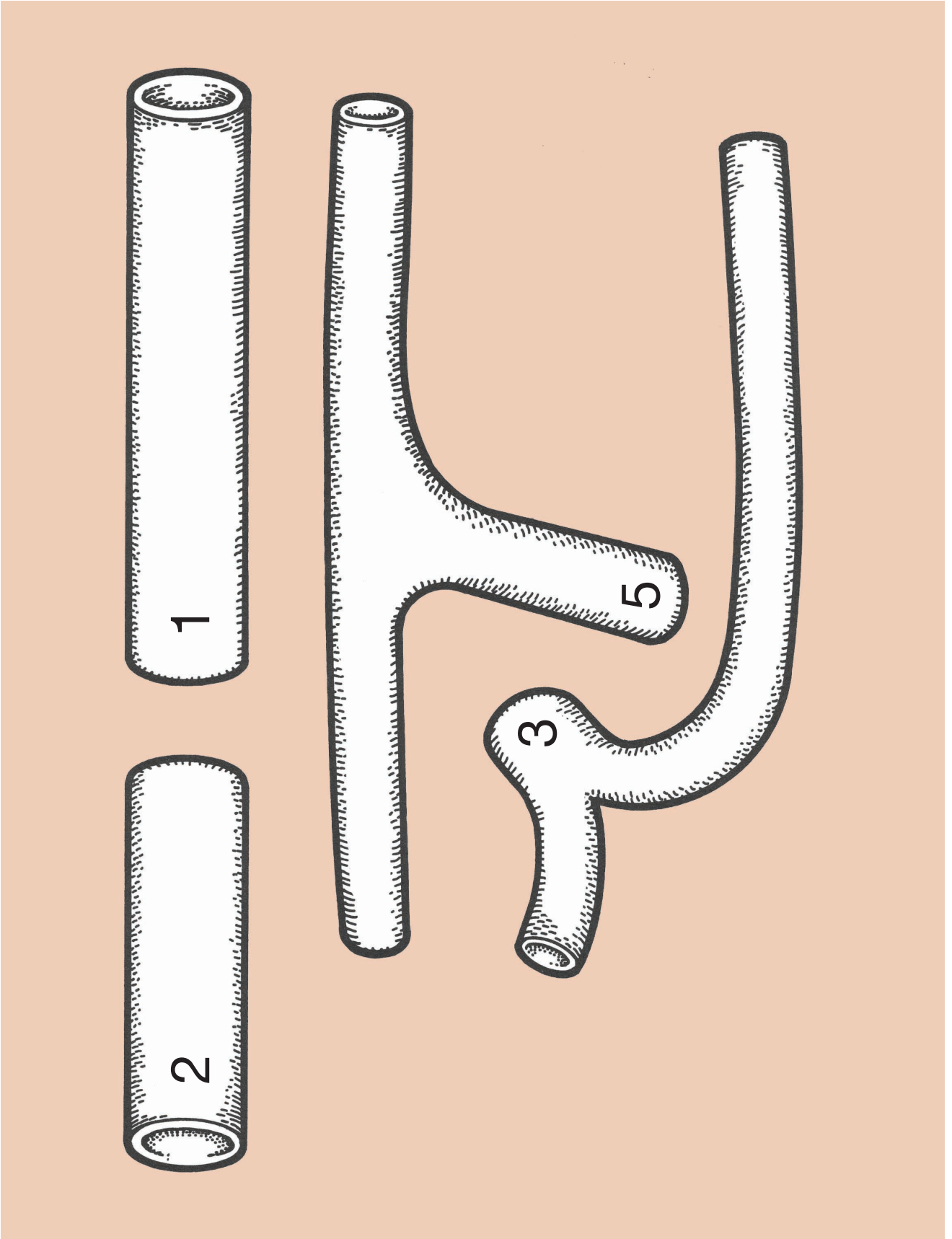

- 1: Üst ana toplardamar
- 2: Alt ana toplardamar
- 3: Sağ ve sol akciğer toplardamarı
- 5: Sağ ve sol akciğer atardamarı

Kalbin İç Yüzeyi



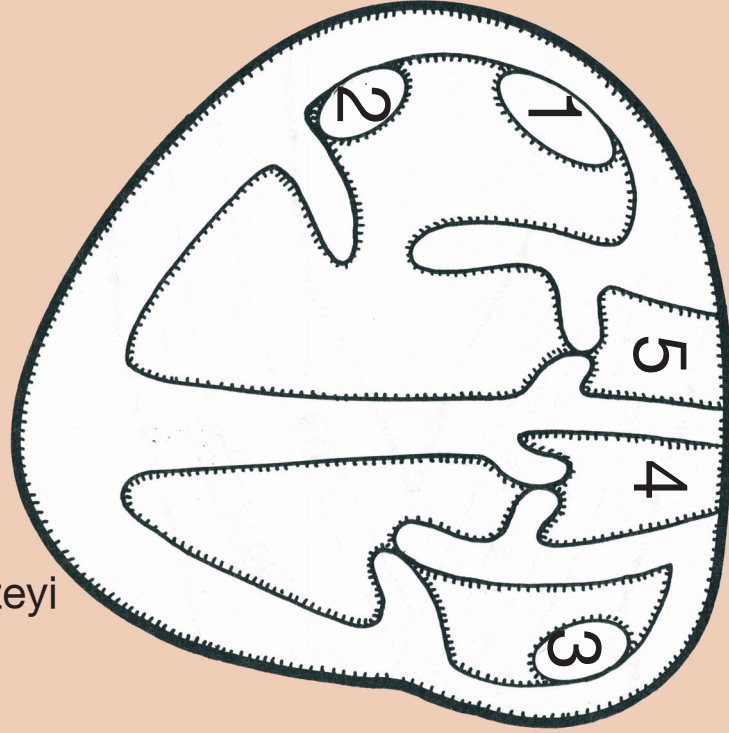

Aort

